

LA PIEL EN LAS LETRAS

## Cuando las moscas parasitan

### When flies parasitize

Viviana Leiro

Jefa de la Unidad de Dermatología, Hospital F.J. Muñiz,  
Ciudad Autónoma de Buenos Aires, Argentina

Contacto de la autora: Viviana Leiro

E-mail: vivianaleiro@gmail.com

Fecha de trabajo recibido: 14/4/2023

Fecha de trabajo aceptado: 30/5/2023

Conflicto de interés: la autora declara que no existe conflicto de interés.

Dermatol. Argent. 2023; 29(3): 143-144

*La hembra, ladina, calculadora, va y pone sus huevos en un mosquito. Y cuando el mosquito pica a un ser humano, los huevos eclosionan y las larvas se meten debajo de la piel, crecen allí durante 6 semanas, en nuestro cuerpo, dentro de nosotros. Eso fue Charo, una mosca caníbal que se metió debajo de la piel de nuestra familia; otras mujeres que revolotearon a mi marido -a mi exmarido- podrían haber sido tábanos, o moscas de la fruta, o la mosca gorda de la madera. A la larga, inofensivas. Charo no, Charo fue caníbal, creció y creció dentro de nuestro matrimonio hasta hacerlo estallar, saliendo a la luz en un intento de vivir con libertad eso que había engendrado. No usé una palmeta, pero resolví el asunto (¡Pum!). No pido aprobación, solo que entiendan o al menos que escuchen mi versión de por qué hice lo que hice, y por qué Charo es, para mí, la Dermatobia hominis.*



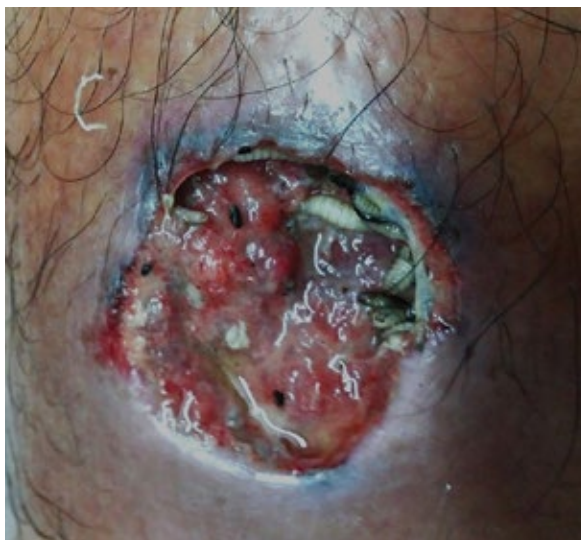

### CLAUDIA PIÑERO (ARGENTINA, 1960)

La escritora Claudia Piñero obtuvo diversos premios nacionales e internacionales por su obra literaria, teatral y periodística. Luego de recibirse de contadora en la Universidad de Buenos Aires, ejerció varios años esta profesión hasta iniciar una fecunda actividad literaria. De cómo se inició en el arte de escribir expresó: “En 1991, estaba trabajando de gerente administrativa en una empresa que tenía una sucursal en San Pablo. Tenía que viajar para hacer la auditoría de los tornillos con los que se hacían unos compresores de aire; una cosa tremendamente aburrida. Iba en el avión, supongo que iba llorando, y leo en un recuadro muy chiquito en el diario el llamado a concurso de 'La sonrisa vertical', el certamen de la editorial Tusquets. Ni siquiera sabía que se trataba de un concurso de literatura erótica. Lo único que pensé fue: 'Vuelvo y me pido vacaciones y escribo una novela para esto, porque si no, me voy a quebrar. La novela se llamaba 'El secreto de las rubias' y quedó entre las diez finalistas, aunque luego no se publicó. Me di cuenta que escribir era algo demasiado fuerte y, aunque siempre escribí, ya no podía postergarlo”.

Además de escritora, es colaboradora en medios gráficos y guionista de televisión, e incluso algunas de sus novelas fueron adaptadas al cine.

Es autora de las novelas *Las viudas de los jueves*, que recibió el Premio Clarín de Novela 2005, *Tuya* (2005), *Elena sabe* (2007), *Las grietas de Jara* (2009), *Betibú* (2011), *Un comunista en calzoncillos* (2013), *Una suerte pequeña* (2015), *Las maldiciones* (2017), *Catedrales* (2020), *Quién no* (2018) y en 2021 un volumen de sus obras teatrales.

*El tiempo de las moscas* (2022) retoma la vida de Inés, la protagonista de una obra previa de la autora, Tuya, solo que 16 años más tarde cuando esta mujer, patriarcal hasta la obsesión, recupera su libertad después de cumplir en prisión la condena por haber matado a la amante de su marido. La historia empieza cuando Inés recupera su libertad, funda una empresa fumigadora, y se asocia a una amiga de la prisión, la Manca, que trabaja como investigadora privada. Las dos se alían para regresar a un mundo que las excluyó y les da otra oportunidad de reinserirse, pero ninguna herramienta para hacerlo.

La alianza entre ambas revela de qué modo los vínculos entre las mujeres conforman un tejido central en la vida, eso que hoy suele llamarse sororidad, pero que en verdad existió desde siempre. ¿Acaso las amigas no son el vínculo más noble, menos demandante y más generoso? Quien tenga una amiga no está sola nunca, parece decir la trama, que saca del centro de los conflictos a los varones, y arma un tejido alrededor de diversas mujeres, más o menos poderosas, más o menos nobles, pero siempre decididas a salir adelante. Como las moscas, perseverantes y omnipresentes, que son la obsesión de Inés.

## BIBLIOGRAFÍA

Piñero C. *El tiempo de las moscas*. 1ª Ed. Alfaguara, Buenos Aires 2022;194-195.

## EDUCACIÓN MÉDICA CONTINUA

### Diagnóstico de melanoma y nuevas tecnologías

Respuestas correctas Vol. XXIX, N° 3, 2023: 1. D / 2. A / 3. B / 4. C / 5. D / 6. D / 7. D / 8. D / 9. D / 10. D

## DERMATÓLOGOS JÓVENES

### ★ Piense en: URTICARIA VASCULITIS / Respuestas

María de la Paz Gonella del Carril, Mariam Yisell Bazán y María Belén Godoy

Residencia de Dermatología, Hospital de Clínicas Pte. Nicolás Avellaneda, San Miguel de Tucumán, Tucumán



#### 1 PSORIASIS GUTTATA

La psoriasis es una dermatosis con implicancia inflamatoria en la que actúan factores inmunitarios, genéticos y distintos desencadenantes. En la psoriasis *guttata*, de mayor incidencia en niños, adolescentes y adultos jóvenes, se identifica con frecuencia una infección de la vía aérea superior causada fundamentalmente por *streptococcus pyogenes*. Los pacientes no presentan antecedentes de psoriasis y tiende a resolverse en menos de un año.

Cursa con la aparición súbita, fundamentalmente en tronco y extremidades, de placas de pequeño tamaño, redondas u ovaladas, eritematosas, bien delimitadas, con escamas bien adheridas, asociadas a prurito.

- Histopatología: en epidermis se observa acantosis con infiltrado de neutrófilos y linfocitos, hiperqueratosis y paraqueratosis, también puede hallarse espongiosis. A nivel de dermis papilar, capilares tortuosos, con aumento en su número y longitud, edema papilar e infiltrado perivascular mixto.

#### 2 SECUNDARISMO SIFILÍTICO

La sífilis es una enfermedad infecciosa, adquirida principalmente por transmisión sexual. La sífilis secundaria se presenta de 2 a 8 meses luego de la aparición del chancre como lesión inicial, y se caracteriza por la diseminación hematogénica y linfática hacia diferentes tejidos.

Se la llama "la gran simuladora" por sus múltiples presentaciones clínicas, casi siempre asintomáticas; generalmente se observan lesiones eritematovioláceas como máculas, pápulas, placas infiltradas y exantema maculopapuloso, con mayor afección en tronco y extremidades. Puede o no acompañarse de síntomas sistémicos.

Ante la sospecha deben solicitarse pruebas serológicas para sífilis. Las no treponémicas (p. ej., RPR y VDRL cuantitativa) se utilizan para el diagnóstico y seguimiento posterior a la instauración del tratamiento, ya que se negativizan si este resulta efectivo. Las treponémicas (p.ej., TPHA, TPPA) poseen valor confirmatorio ante pruebas no treponémicas reactivas, permaneciendo positivas indefinidamente.

- Histopatología: puede observarse gran variabilidad de hallazgos según la clínica. La epidermis puede no estar alterada u observarse necrosis o úlceras. En dermis, infiltrados perivasculares o difusos, de tipo plasmocitario, linfocitario e histiocítico pueden ser perivasculares, liquenoides, nodulares o difusos. En lesiones de larga data, pueden observarse granulomas. Las espiroquetas pueden detectarse con la tinción de Warthin-Starry o inmunohistoquímica.

#### 3 URTICARIA VASCULITIS

Consiste en una dermatosis de pequeños vasos sanguíneos, que cursa con inflamación necrotizante de la

pared de los mismos. Se observa asociación a enfermedades autoinmunitarias, como lupus eritematoso sistémico, e infecciones virales como el virus de hepatitis B (VHB). Puede estar asociada a complemento normal, la cual se suele limitar solo a la piel. Por el contrario, los pacientes que presentan hipocomplementemia, tienen mayor probabilidad de compromiso sistémico.

El cuadro clínico se manifiesta con habones eritematosos e indurados que se localizan sobre todo en tronco y extremidades, y tienden a persistir más de 24 horas. Se acompañan de dolor o ardor local, y dejan hiperpigmentación posinflamatoria luego de su resolución.

- Histopatología: infiltrados neutrofilos perivasculares con leucocitoclasia. Extravasación eritrocitaria. Pueden observarse depósitos fibrinoides.

## BIBLIOGRAFÍA

- Plafnik R, Luna PC. Psoriasis y otras dermatosis eritematoescamosas. En: Larralde M, Abad E, Luna P. *Dermatología Pediátrica* 3ª Edición. Ed. Journal, Buenos Aires 2021:297-303.
- Stary G, Stary A. Infecciones de transmisión sexual. En: Bologna JL, Schaffer JV y Cerroni L. *Dermatología*, 4ª Ed. Elsevier, España 2019:1447-1459.
- Gu SL, Jorizzo JL. Urticarial vasculitis. *International Journal of Women's Dermatology* 2021; 7:290-297.
- Territoriale AC, Landau DC, Salduna MD, Saurit V, et al. Urticaria vasculitis como manifestación de lupus eritematoso sistémico. *Dermatol Argent*. 2019;100:69-74.